

Radiologia

Paciente	Luisa Emanuelli Zibell
Nº Atend.	9128230 Pronto Atendimento
Convênio	Escola Adventista
Médico Req.	Felipe Younes Quatrin
Exame	1 - Rx Joelho AP/Perfil/Axial de Patela

Idade	14 anos e 3 meses
Dt. Exame	23/08/2024
Prescrição:	12085846

RADIOGRAFIA DO JOELHO DIREITO

Textura normal dos elementos ósseos radiografados.
Compartimentos femorotibiais com contornos regulares.
Partes moles sem alterações radiográficas.

RADIOGRAFIA DO JOELHO ESQUERDO

Textura normal dos elementos ósseos radiografados.
Compartimentos femorotibiais com contornos regulares.
Partes moles sem alterações radiográficas.



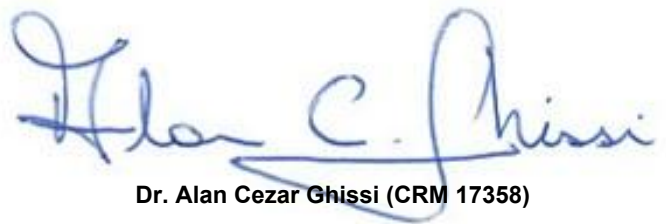

Dr. Alan Cezar Ghissi (CRM 17358)