



**CASSOL**  
ODONTOLOGIA INTEGRADA

Paciente: Esther Costa Rodrigues

Foi realizado no dia 28/05/2025 uma consulta odontológica de urgência na paciente Esther Costa Rodrigues, onde foi diagnosticado trauma no elemento dentário 61. Subluxação. Foi passado as recomendações e indicado acompanhamento.

Pode vir a ser necessário tratamento de canal do elemento 61.

Novo Hamburgo, 28/05/2025



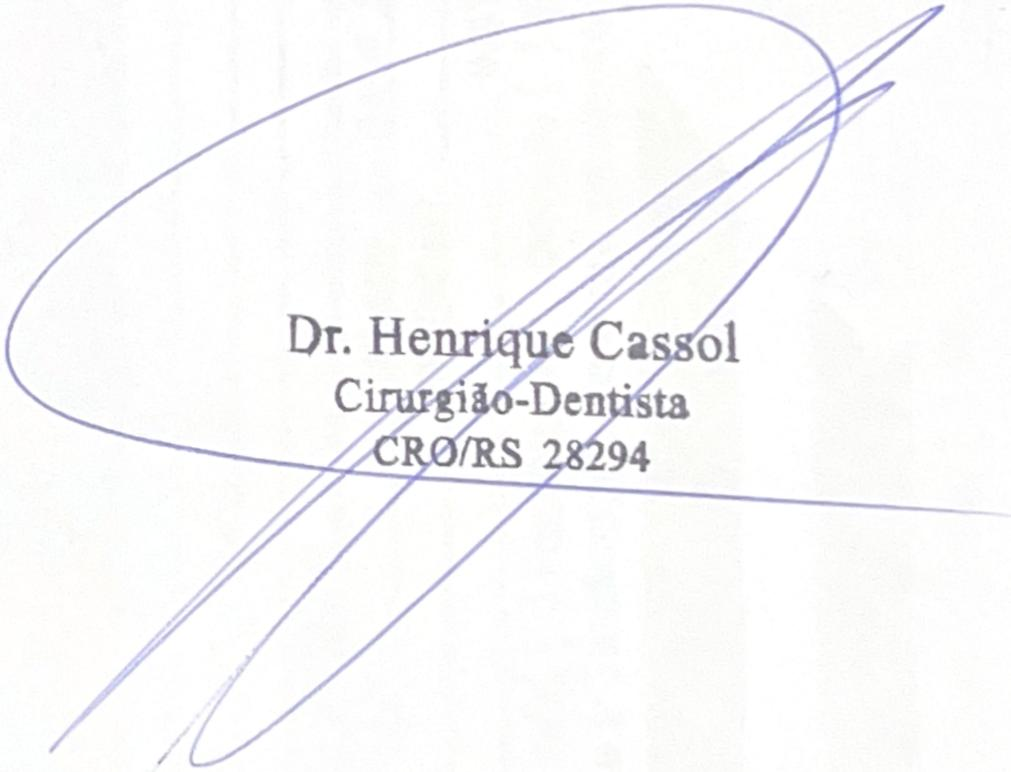

**Dr. Henrique Cassol**  
Cirurgião-Dentista  
CRO/RS 28294

(51) 9 9868-2626

atendimentos até às 22h | urgências 24h

Av. Pedro Adams Filho, 1678, Industrial - NH