



me.digital

Exame Radiologia Odontol

Antonio Fabro Becker

06/08/24 18:12 7a 10m

Indicação: Dra. Karolina Hoppe



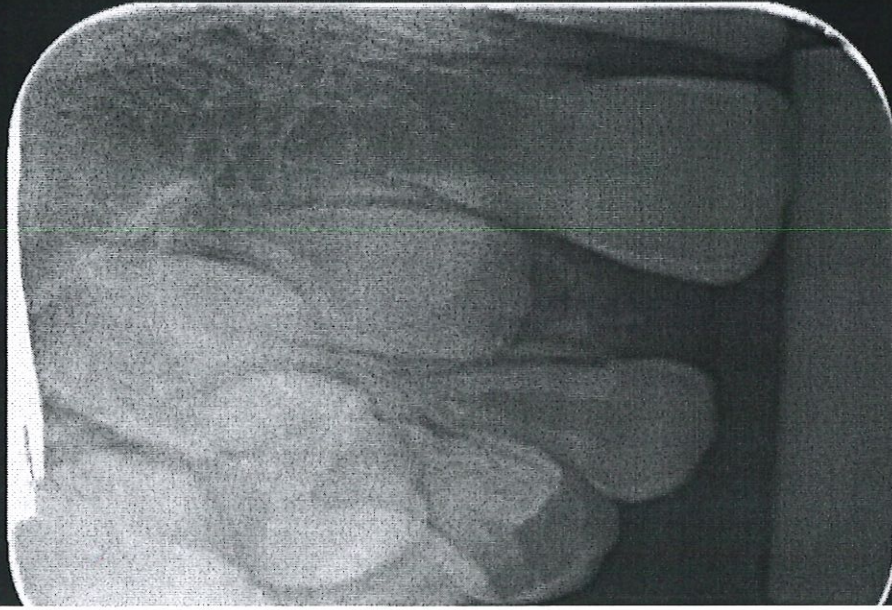

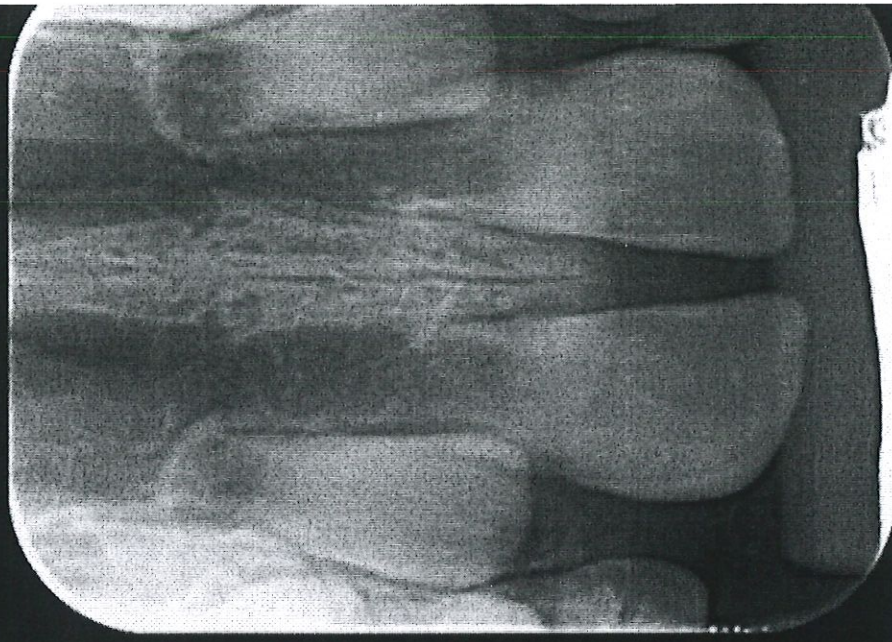

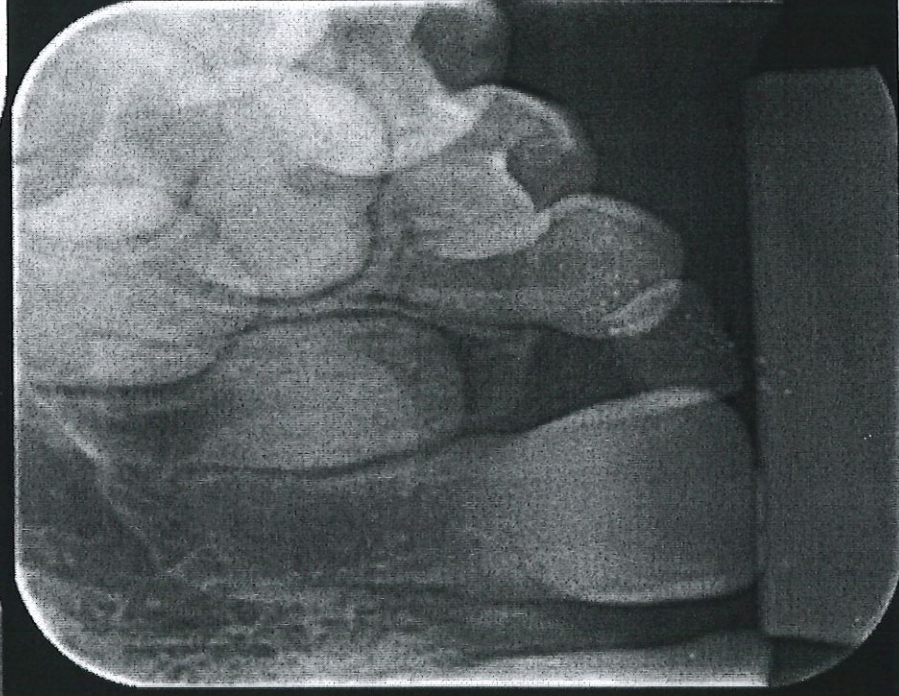

Paciente: Antonio Fabro Becker
Idade: 7 anos e 10 meses
Indicação: Dra. Karolina Hoppen

INTERPRETAÇÃO

- Presença de dentição mista.
- Ausência de imagens radiográficas sugestivas de cárie dentária. Confirmar clinicamente.
- A imagem sugere a presença de uma pequena raiz residual localizada na região correspondente ao dente 12/52.
- Não se observa imagem radiográfica sugestiva de fratura na região focalizada.



Rodrigo Klaus Krummenauer
Especialista em Radiologia e Imaginologia
OdontológicaCRO.RS 17207



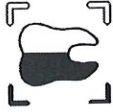

Rua Arnaldo da Costa Bard,
2970, Centro - Taquara RS
Cep 95600-090
☎ 51 3541.1043





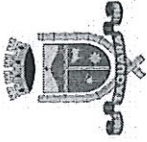

ESTADO DO RIO GRANDE DO SUL
MUNICÍPIO DE TAQUARA
SECRETARIA DE ORÇAMENTO E FINANÇAS



NOTA FISCAL DE SERVIÇOS ELETRÔNICA - NFSe

Número da Nota: 2024309

Data e Hora Emissão NFS-e: 06/08/2024 às 18:11:06

Código de Verificação: 58985490

Competência Serviço: 2024/08

PRESTADOR DO SERVIÇO

Nome ou Razão Social: EXAME RADIOLOGIA ODONTOLOGICA EIRELI - ME

Telefone:

CPF/CNPJ: 12.717.171/0001-15

Inscrição Municipal: 36898

Endereço: RUA GENERAL EMÍLIO LÚCIO ESTEVES, 01131, SALA 106-b - CENTRO

CEP: 95611-018

Município/UF: TAQUARA/RS

E-mail:

TOMADOR DO SERVIÇO

Nome ou Razão Social: INSTITUICAO ADVENTISTA SUL BRASILEIRA DE SAUDE

Telefone:

CPF/CNPJ: 15.116.763/0003-31

Inscrição Municipal:

Endereço: MATIAS JOSE BINS, 581, - TRÊS FIGUEIRAS

CEP: 0

Município/UF: PORTO ALEGRE/RS

E-mail:

DISCRIMINAÇÃO DOS SERVIÇOS

Radiografia intrabucal periapical dos elementos 11 e 21

Carga tributária aproximadamente de 16,31%

CNAE Fiscal: Serviços de diagnóstico por imagem com uso de radiação ionizante, exceto tomografia

Item da Lista de Serviços: 04.12 - Odontologia

Natureza da Operação: [6.9] Imposto recolhido pelo regime único de arrecadação - Sem retenção

Município da Prestação de Serviço: TAQUARA

Construção Civil:

Matrícula CEI:

Intermediário dos Serviços:

Optante pelo Simples Nacional: Sim

VALOR NOTA FISCAL			
Valor dos Serviços	Descontos	Retenções	Valor Líquido da Nota
R\$ 100,00	(-) R\$ 0,00	(-) R\$ 0,00	(=) R\$ 100,00
CÁLCULO DO ISS			
Valor dos Serviços	Deduções	Descontos Incondicionados	Base de Cálculo do ISS
R\$ 100,00	(-) R\$ 0,00	(-) R\$ 0,00	(=) R\$ 100,00
			Aliquota
			(x) 2,17 %
			(=) R\$ 2,17

OBSERVAÇÕES

Retenções:

PIS: R\$ 0,00; COFINS: R\$ 0,00; CSLL: R\$ 0,00; IRRF: R\$ 0,00; INSS: R\$ 0,00; Outras Retenções: R\$ 0,00

EDUARDO DREHER CLINICA ODONTOLOGICA LTDA EDUARDO DREHER CLINICA ODONTOLOGICA LTDA CNPJ: 09.602.023/0001-40 PRESIDENTE CASTELO BRANCO - Sala 05, 950 CEP: 95.650-000 - Bairro: CENTRO Município: IGREJINHA - RIO GRANDE DO SUL Telefone: (51) 3549-1044 - Celular: (51) 98014-1934 Email: cocacontabilidade@gmail.com Insc. Municipal: 4259 Insc. Estadual:		Número da NFS-e 119 Situação Emitida Tipo Preenchido Autenticidade					
  ESTADO DE RIO GRANDE DO SUL PREFEITURA MUNICIPAL DE IGREJINHA SECRETARIA MUNICIPAL DE ADMINISTRAÇÃO E FAZENDA		  Identificador 8703 0708 2413 1825 9100 9602 0232 0240 8739 1151					
TOMADOR DO SERVIÇO		Data Fato Gerador 07/08/2024					
Data/Hora Emissão 07/08/2024, 13:18							
Nome/Razão Social INSTITUICAO ADVENTISTA SUL BRASILEIRA DE SAUDE							
CPF/CNPJ 15.116.763/0003-31							
Endereço RUA MATIAS JOSE BINS		Complemento NÃO INFORMADO					
Bairro TRÊS FIGUEIRA		Cidade Porto Alegre - RS					
País Brasil - BR - 1058		Email Não Informado					
DESCRÇÃO DOS SERVIÇOS PRESTADOS							
Serviço 412	Local Prestação 8703	Alíquota SIMPLES NACIONAL	Situação Trib. TI	Valor Serviço 280,00	Desc. Incondic. 0,00	Valor Dedução 0,00	Valor ISS SIMPLES NACIONAL
Descrição do Serviço: Atendimento de urgência pós trauma dentário, exame clínico, físico e radiográfico. Limpeza do local e aplicação de laser. Rafaela Hentz Fabro Becker 017.527.650-10							
Valor Total 280,00	Desc. Incondicional 0,00	Dedução 0,00	Base de Cálculo SIMPLES NACIONAL	ISSQN SIMPLES NACIONAL			
ISSRF 0,00	IR 0,00	INSS 0,00	CSLL 0,00	COFINS 0,00			
PIS 0,00	Outras Retenções 0,00	Total Trib. Federais 0,00	Desc. Condicional 0,00	Valor Líquido 280,00			
Descrição dos subitens da Lista de Serviço em acordo com a Lei Complementar 116/03.							
412 Odontologia.							
Legenda do Local de Prestação do Serviço							
8703 Igrejinha							
Outras Informações							
TI - Tributada Integralmente							
(412) Serviço tributado no município do prestador							
Contribuinte enquadrado como Simples - Homologado de ISS ou ISS em regime estimado/fixo							
Autorização para emissão de Nota Fiscal de Serviço Eletrônica: 7/2016 de 04/01/2016 00:00:00							
A veracidade das informações declaradas na NFS-e podem ser consultadas no site: https://igrejinha.atende.net/autotendimento/servicos/consulta-de-autenticidade-de-nota-fiscal-eletronica-nfse/detalhar/1/identificador/8703070824131825910096020232024087391151							
A data de vencimento do ISS quando o mesmo for devido no município do Prestador: 27/09/2024							
Valor aproximado dos tributos: Federais R\$37,66 (13,45%), Estaduais R\$5,74 (2,05%), Municipais R\$5,74 (2,05%), com base na Lei 12.741/2012 e no Decreto 8.264/2014 - FONTE IBPT							
Usuário Emissão: JAIR ELEO DREHER							



Dr. Leonardo André Saibel
CRO - RS 14.060

RECEITUÁRIO

Nome: ANTÔNIO FABIO BZUKA

AVULSO O PACIENTE ANTONIO É
JOUUANDO ALGUMAS MEXAS NO
DENTES MATEMÁTICO DULCEIGOS 11
PELO MENOS 1 ANO. ATÉ A MÃO-
GUA FIM EM 3 JENAVAD, 3 MÊSES,
6 MÊSES É 1 ANO AÍ O TUMMA.
PACIENTE CHIV É BATERVOI DENTES
AUTÊNTICO SUL. O 52 FOI AVULSIONADO
É O AN ELIA C/ UVE MOBI UGARF.

1 MÊS TUMMA 07.08.24

Leonardo André Saibel
Cirurgião Dentista
CRO-RS 14060

Rua Berthalina Kirsch, 37 sala 2 - Igrejinha - Bairro Viaduto - Telefone: 3545-8051 Celular: 98188-10777

Paciente: Antônio Fabro Becker

Idade: 7 anos 10 meses

Consulta pós trauma dentário durante a aula de educação física, segundo o relato do paciente estavam brincando de pega-pega e o colega colocou os pés na frente dos pés dele, onde paciente caiu e bateu a boca.

Passsei cuidados necessários e exame na primeira hora após o acidente, paciente fez radiografia periapical dos dentes 11 e 21, onde não houve alteração.

Exame clínico e físico: O lábio superior está com edema, dente 52 caiu na queda (estava em processo de esfoliação), houve sangramento na região cervical do dente, dente 11 com mobilidade leve, o que indica subluxação

Procedimento realizado: Realizo a limpeza do local, faço aplicação do laser de baixa potência para auxiliar na cicatrização e evitar dor. Prescrevo enxaguante bucal para auxiliar na limpeza do local e cicatrização (clorexidina 0.12%)

Conduta após o trauma será acompanhamento radiográfico: duas semanas após trauma, três meses, seis meses e um ano.

Aplicações de laser para auxiliar na cicatrização.


Karolina Hoppen
CIRURGA DENTISTA
CRO/RS 27319

Karolina Hoppen, Cirurgia- dentista Odontopediatra.

CRO/RS 27319

Igrejinha, 07 de Agosto de 2024