

AUTORIZAÇÃO DE ATENDIMENTO



Aluno: Nicolly Alves Praxedes
Nº da Carteirainha: 9.53.3072
Instituição: Escola Adventista de Sarandi

Data de Nascimento: 29/12/2014 Nº da Guia: 16219

Data da Ocorrência		Horário	Local	Atividade
22/03/2024		16:02:00	Quadra	Intervalo (Ex.: recreio)

O que aconteceu		Partes do corpo
Queda de mesmo nível		Cabeça

Descrição
A aluna estava brincando de bola na quadra e tropeçou e caiu de costas, batendo a nuca.

Testemunha da ocorrência		Telefone
Ismael Souza		(51) 99809-9099
Raquel Pinheiro Dos Santos		(51) 98310-2582

Quem prestou primeiros socorros		Data
Ismael Souza		22/03/2024

Local de atendimento		Endereço	Nº	Bairro	Telefone
Irmandade da Santa Casa de Misericórdia de Porto Alegre		Rua Professor Annes Dias	295	Centro Histórico	(51) 3214-8000

Observações
O aluno foi atendido pelo monitor e entramos em contato com a família para encaminhar para o hospital de referência

Ass.:

Raquel Pinheiro dos Santos

Para faturamento favor encaminhar esta guia de autorização, juntamente com a fatura dos atendimentos com códigos e valores discriminados, relatório detalhado do atendimento e Nota Fiscal para o link: <https://sistemas.usb.org.br/ama> (para prestadores) ou E-mail: assistencia medica@clinicaadventista.org.br (não credenciados) com os seguintes dados:
Instituição Adventista Sul Brasileira de Saúde / CNPJ: 15.116.763/0003-31
Contato: (41) 3240-2919 ou (41) 99895-0157
assistencia medica@clinicaadventista.org.br / portalegre.clinicaadventista.org.br



19112592

Paciente NICOLY ALVES PRAXEDES

Período 22/03/2024 - 23/03/2024
Letto HCSEA-Emergência Pediátrica (CC6309) - Admissão

Atendimento 19112592

Prontuário 2063395

Data Nascto 29/12/2014 9a 2m 22d Sexo Feminino

Data Entrada 22/03/2024 17:18:57

Convênio COLEGIO ADVENTISTA / GERAL - ISCMPA

Risco de Queda
Alergia
Isolamento
Peso 26,00
Altura

TC CRÂNIO - S/ CONTRASTE - S/ ANESTESIA

1X - Uma vez ao dia*

Prescrição 40501166

Dir/Hora 22 18:00

Justificativa: sonolenta, queda própria altura, hematoma occipital

Período da Vigência: 22/03/2024 18:00:00 à 23/03/2024 17:59:00

HEITOR BITTENCOURT NETTO(CRM 39207)

A04185832

CATE4835

Impresso em 22/03/2024 17:31:34

Página: 1/1

Assinado eletronicamente através de login e senha pessoal em sistema certificado pela Sociedade Brasileira de Informática em Saúde (SBIS-CFM-003-K)

Heitor Bittencourt Netto
Pediatra
CRM 39207



Irmandade da Santa Casa de Misericórdia de Porto Alegre
ISCOMPA - Requisição de Exames e Procedimentos [HTML]

Paciente	NICOLY ALVES PRAXEDES	
Atendimento	19.112.592	Prontuário
Data Nascimento	29/12/2014	Altura
Data Entrada	22/03/2024 17:18:57	Peso
Médico Paciente	Dr. Heitor Bittencourt Netto (CRM 39207)	
Médico Prescrição	Dr. Heitor Bittencourt Netto (CRM 39207)	
Setor Paciente	HCSA-Emergência Pediátrica (CC6309)	
Paciente ID	3711368	Letto
Convênio	COLEGIO ADVENTISTA / GERAL -	
Liberação	22/03/2024 17:31:32	Admissão
Data Prescr.	22/03/2024 17:32:00	Validade
	24/03/2024 04:59:59	



40501166

Justificativa: sonolenta, queda propria altura, hematoma occipital

CDI-Solicitação de Exames (CC10000)			
Procedimentos/Serviços/Exames	Ultima dose / Data e hora	Cide / Intervalo	Horários
1 TC CRANIO - S/ CONTRASTE - S/ ANESTESIA			18
Access Number: 86181167			
Proced.: 41001010			
22 18:00			

Exame: Raci gado

22/03/2024

AUTORIZADO

Heitor Bittencourt Netto
Pediatra
CRM 39207



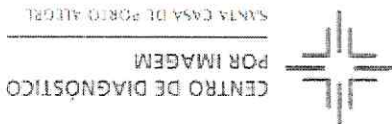

Nome: Nicolay Alves Praxedes
Data de nascimento: 29/12/2014
Médico solicitante: Dra. Helior Bittencourt Neno - CRM 39207
Paciente ID: 3711368
Data: 22/03/2024

TOMOGRAFIA COMPUTADORIZADA DE CRÂNIO

Informação clínica: queda da própria altura. Hematoma occipital.

Técnica: Exame realizado em aparelho de múltiplos detectores, com cortes tomográficos axiais e reformatações multiplanares, sem a utilização do meio de contraste intravenoso.

Interpretação:

Sustâncias branca e cinzenta com padrão de diferenciação preservado.
Não há evidência de hemorragia intraparenquimatosa, coleção extra-axial, desvio da linha média ou lesão expansiva intracraniana.
Tronco encefálico e hemisférios cerebrais sem particularidades.
Sistema ventricular, cisternas basais e sulcos corticais com morfologia e dimensões normais.
Orbitas, cavidades paranasais e mastóides sem alterações.
Não há evidência de fratura desalinhada das estruturas ósseas do neuro-crânio.

Impressão:

Não há evidência de alterações intracranianas agudas significativas ao método.

Lucas Leimig
CRM-FISI: 52014

Dra. Lúis Felipe Fiorentini
CRM - RS 42550