

ORTRA
Relatório Faturamento - Paciente

Empresa: ORTRA

Convenio: COLEGIO ADVENTISTA

Empr.Conv:

Paciente: 119037 LAURA MENEZES SCHOENARDIE

Data: 25/06/2024 ter Hora Prev.: 17:50

Hora Início: Hora Término:

Medico: 25490 FERNANDO NORA CALCAGNOTTO

Matric. 75027

8.42.9072

Boletim: 821385

Guia Principal:

Cpf: 69946175053

Plano/Franquia:

Sit.: 1 LIBERADO

Autorização: 19002

CATIANE

Conduta	Descrição	Vlr.Unit.	Qt.	Total	Co-part. P
Exame					
178 00150	E RX JOELHO AP LAT	41,58	1,00	41,58	0,00

		Total	Co-particip.	Guia:	Total	41,58	0,00
Resumo:	Exames:	41,58	0,00				
	Honorarios:	0	0,00				
	Material:	0,00	0,00				
	Medicamentos:	0,00	0,00				
	Serviços:	0,00	0,00				
	Taxas:	0,00	0,00				
	30 %	0,00					
	Diárias:	0,00	0,00	Mat + Med:		0,00	
	Ortese:	0,00	0,00	Tax+Serv+Diaria+Ortese:		0,00	
				Total - Co-particip.		0,00	

27/06/2024 17:04:13 0625CO 0625IM 0625LE

Boletim de Atendimento 821385

Data : 25/06/2024 Hora : 17:50

Autorização

Paciente: **8429072**

LAURA MENEZES SCHOENARDIE

Sexo: F

Dt.Nasc./Idade: 18/01/2014 10 Ano(s) e 5 Meses

Identidade: 7132339719 Fone:

Mãe:

Naturalidade: RS-

Endereço: AVENIDA JUCA BATISTA,250-103 Cidade:PORTO ALEGRE Cep:91770001

Convênio: **COLEGIO ADVENTISTA**

CAUSA DO SOCORRO (informações prestadas à recepção):

HISTÓRICO - EXAME FÍSICO :

HIPÓTESE DIAGNÓSTICA:

PROCEDIMENTO/MEDICAÇÃO:

1-00150-RX JOELHO AP LAT

EXAMES SOLICITADOS:

Lado: E -> RX JOELHO AP LAT

SINAIS VITAIS:

T.A.: _____ T.R.: _____ P.A.: _____ F.R.: _____ F.C.: _____ PESO: _____ ALTURA: _____ S.C.: _____

PROCEDIMENTO/CONSIDERAÇÕES:

Dr. Fernando Calcagnotto

25490 FERNANDO NORA CALCAGNOTTO
Médico Responsável

21236-ALBERTO ARAIS PYDD
Médico Diretor

Enfermagem:

Recepção: CATIANE

Assinatura do responsável/Paciente:

Paciente: **LAURA MENEZES SCHOENARDIE**

Convenio: **COLEGIO ADVENTISTA**

Matricula: **8.42.9072**

Plano **BASICO**

Nº. RG **7132339719**

Nro: **821385**

Data: **25/06/2024**

Nascim. **18/01/2014**

Solicitação

Medico : **FERNANDO NORA CALCAGNOTTO**

Exames: **RX JOELHO AP LAT**

Interpretação

RX JOELHO AP LAT - Esquerdo

Não há evidência de lesões ósseas de origem traumática recente.


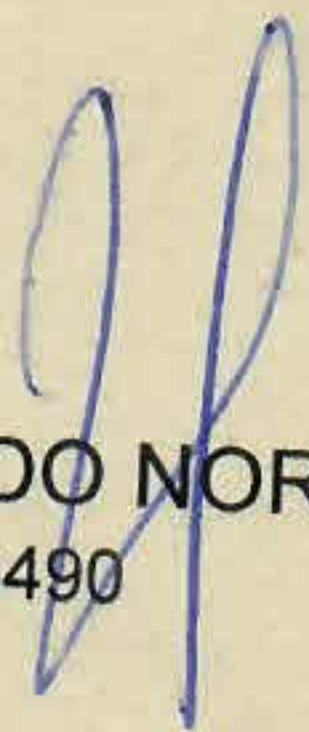

Dr. **FERNANDO NORA CALCAGNOTTO**
Cremers 25490