

Paciente: BERNARDO FERRO ROTH RODRIGUES

Idade: 16 Anos Data Nasc: 06/12/022

História Clínica: Paciente oriundo de trauma dentário no dia 18/11/22, encaminhado pela escola, passou por atendimento prévio por terceiros de forma emergencial. Imagem pós-trauma em anexo



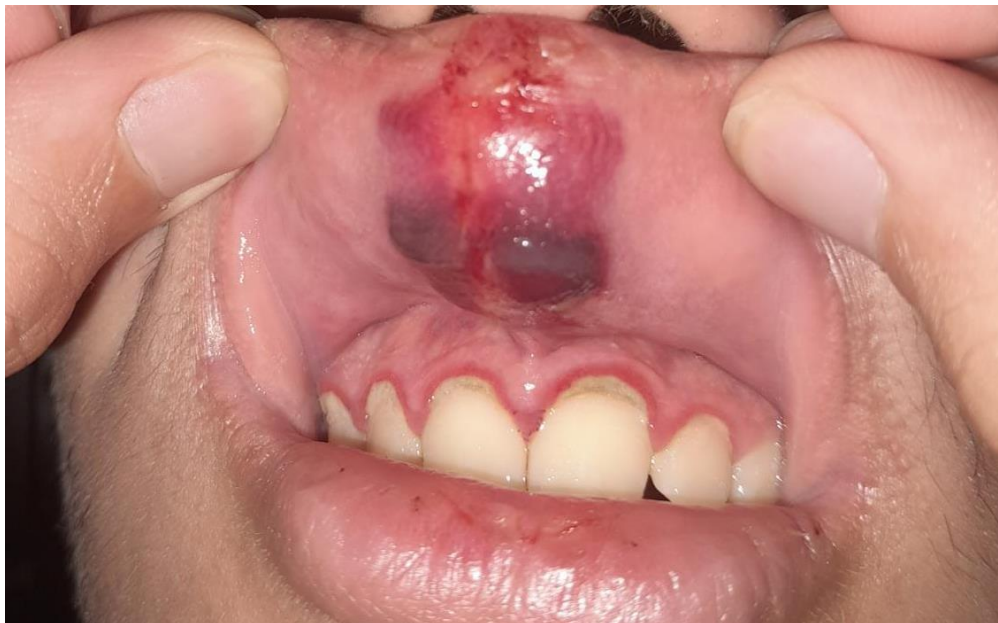

Avaliação Clínica: Nota-se sangramento sulcular dentário devido concussão com aumento de mobilidade, edema em lábio superior com quadro de dor local, realizado radiografia periapical digital, devido imagens sugestivas de fratura radiculares, solicitado tomografia endodôntica dos elementos 12,11,21,22 (exame complementar) para melhor diagnóstico e conduta do caso.

03/12/22

Conduta Clínica:

Devido idade do paciente e trauma precoce, será inicialmente realizado abordagem menos invasiva de forma paliativa e conservadora, até que o mesmo tenha idade suficiente e maturação óssea para tratamento definitivo (implantodontia dos elementos anteriores)

Será realizado abordagem endodônticas dos elementos com uso de medicações intra-canal para impedir processo de formação de lesões periapicais e/ou oriundas dos canais radiculares, o acompanhamento inicial será de 30/30dias até 6 meses. Cada etapa será realizado a troca das medicações específicas para o quadro, avaliação clínica, bem como o

acompanhamento radiográfico da evolução do caso, ressalta-se que a conduta pode-se alterar conforme evolução clínica devido prognóstico duvidoso (- negativo).

Após as 6 sessões (iniciais) reavaliado caso, para possível obturação definitiva evolução +.

Após isso acompanhamento a cada 2, 3 meses até completar 18 anos para condutas reabilitadoras.

****Em caso de evolução negativa no período de acompanhamento tais como infecções locais, fratura pós trauma poderá ser necessário a extração dos elementos dentários.**

Plano de Tratamento;

- 6 sessões de troca de medicações intracanal (ultracall, bário) para reversão e/ou.
- Acompanhamento clínico de 30/30 dias até completar 6 meses.
- Esplintagem dos elementos
- Proservação radiográfica

Obs: juntamente com análise clínica e exames complementares optou-se junto a família na sequência deste protocolo cientes de dos os pros e contra que serão afirmados em termo de consentimento.



ORÇAMENTO

Procedimento	Valor und.	Valor Total
Abordagem Endodôntica dos elementos 12,11,21,22	R\$ 180,00 x 4(elementos)	R\$ 720,00
Esplintagem dos 4 Elementos Contenção semi-rígida	Único sob 4 elementos	R\$ 400,00
Procedimentos de sessão única		R\$ 1.120,00

Procedimento	Valor und.	Valor Total
Troca de medicação intracanal p/ trauma/apicificação	R\$ 200,00 x 4 (elementos)	R\$ 800,00 x 6 sessões a cada 30 dias
Acompanhamento clínico e radiográfico	sob 4 elementos	-----
Valor total de 6 sessões (6 meses)		R\$ 4.800,00

***** No período dos 6 meses podem haver alterações de conduta e orçamento caso evolução negativa. Após o período reavaliado o caso com nova TC, para obturação final..**

Orçamento da última etapa não incluído devido prognóstico duvidoso a ser realizado.

DR. Luiz Gustavo Mandei

Endodontista CRO 27916/PR

Dúvidas Clínicas e Discussão do caso (41)98792-3434/(46)99923-7835