



Instituição Adventista Sul Brasileira de Saúde

Clínica Adventista de Porto Alegre

AUTORIZAÇÃO DE ATENDIMENTO

NOME COMPLETO DO ALUNO: <i>Alexandre Medeiros da Silva Fico</i>		Nº DA MATRÍCULA: <i>4256</i>	
NOME DA INSTITUIÇÃO DE ENSINO: <i>Colégio Adventista Florianópolis Centro</i>		TELEFONE: <i>(48) 3039-8200</i>	
ENDEREÇO: <i>Visconde de Ouro Preto, 347</i>		CIDADE: <i>Flóris</i>	UF: <i>SC</i>
DATA DA OCORRÊNCIA:	NATUREZA DO ACIDENTE: ☐ ATROPELAMENTO ☐ BRIGA ☐ CHOQUE COM DISPOSITIVO FIXO ☐ CHOQUE COM TERCEIRA PESSOA ☐ CORTE COM INSTRUMENTO OU OBJETO ☐ CORPO ESTRANHO ☐ QUEIMADURA ☐ QUEDA ☐ TORÇÃO ☐ TRAUMA ☒ TRAUMA COM BOLA ☐ OUTROS QUAL?	ATIVIDADE DURANTE O ACIDENTE: ☐ ATLETISMO ☐ CAMA ELÁSTICA ☐ DESLOCAMENTO NO INTERIOR DO COLÉGIO ☐ EDUCAÇÃO FÍSICA ☐ GINÁSTICA OLÍMPICA ☐ JOGO DE BASQUETE ☒ JOGO DE FUTEBOL ☐ JOGO DE HANDEBOL ☐ JOGO DE VOLEY ☐ NATAÇÃO ☐ RECREIO ☐ SALA DE AULA ☐ OUTROS QUAL?	
HORÁRIO DO ACIDENTE:			
LOCAL ONDE OCORREU: <i>Quadra</i>			
DESCREVA, COM LETRA LEGÍVEL, COMO OCORREU O ACIDENTE, SUAS CAUSAS E CONSEQUÊNCIAS: <i>O aluno jogava futebol quando a bola bateu e tinha seu maxilar do lugar.</i>			
PESSOAS QUE PRESENCIARAM O ACIDENTE: NOME: <i>tiago</i> NOME: TELEFONE: <i>3039-8200</i> TELEFONE: QUEM PRESTOU PRIMEIROS SOCORROS? <i>tiago</i> DATA EM QUE PROCUROU ASSISTÊNCIA MÉDICA: NOME DO MÉDICO OU HOSPITAL ONDE FOI ATENDIDO O ACIDENTADO: <i>clínica ortos</i>			
DATA DE EMISSÃO: <i>18/05/18</i>	ASSINATURA E CARIMBO RESPONSÁVEL ENTIDADE DE ENSINO: <i>Rafael Lago</i> Adm. Financeiro IASBE/CAF-C 76.726.884/0095-08		
CONSIDERAÇÕES FINAIS (PARA USO EXCLUSIVO DA CLAPA):			

(ESTE FORMULÁRIO DEVERÁ SER ENVIADO PARA A CLÍNICA ADVENTISTA DE PORTO ALEGRE, AOS CUIDADOS DO DEPTO. DE ASSISTÊNCIA MÉDICA, JUNTAMENTE COM COMPROVANTES ORIGINAIS)

Rua Matias José Bins, 581 / Três Figueiras / Porto Alegre / RS / 91330-290 / Fones: (51) 3382-1200_8106-8736

JOSÉ NAZARENO GIL - CRO/SC 1524

Mestre e Doutor em Cirurgia e Traumatologia Bucomaxilofacial

Membro Titular do Colégio Brasileiro de Cirurgia e Traumatologia Bucomaxilofacial

Membro da International Association of Oral and Maxillofacial Surgery

Fellow em Cirurgia Ortognática na Northwestern University - Chicago/USA

Residência em Cirurgia e Traumatologia Bucomaxilofacial do Hospital de Ipanema INAMPS/RJ

Professor das disciplinas de Cirurgia e Traumatologia Bucomaxilofacial da UFSC/SC

Professor dos Cursos de Especialização, Mestrado e Doutorado em Implantodontia da UFSC/SC

Coordenador do Curso de Especialização em Cirurgia e Traumatologia Bucomaxilofacial do Hospital Universitário - UFSC/SC

LAUDO TÉCNICO

O paciente Alexandre M. de Silva Filho apresenta sintomas compatíveis com Disfunção Temporomandibular, com osteoartrite avançada nas articulações e limitação importante dos movimentos mandibulares (mastigação)

O tratamento está sendo realizado de modo clínico como primeira opção (placa, fisioterapia, controle psicológico, etc...), caso não se tenha o controle e resolução, será indicada procedimentos mais invasivos (bise/lavagem das ATMs, viscosuplementação, cirurgia plástica pexic)

sem mais,


Dr. José Nazareno Gil
Cirurgia Bucomaxilofacial
CRO/SC 1524
09/07/2018

Alexandre Medeiros Da Silva Filho

Data de Nascimento: 04/02/2001

Protocolo: CM 1613202

Senha: 829317

Data do Exame: 22/03/2018

RESSONÂNCIA MAGNÉTICA DE ARTICULAÇÕES TÊMPORO-MANDIBULARES

INDICAÇÃO CLÍNICA:

K 07.6

TÉCNICA:

T1. Aquisições coronais e sagitais oblíquas ponderadas em densidade de prótons, T2 e

Realizadas sequências com boca fechada e após manobra de abertura da boca.

ANÁLISE:

Eminências articulares e cavidades glenóides apresentando morfologia e contornos normais.

Côndilos mandibulares apresentando retificação do contorno superior.

Erosão osteocondral profunda da porção superior do côndilo mandibular direito, com áreas de exposição e degeneração ósseas subcondrais, assim como formação de osteófito anterior.

Sinal heterogêneo e redução da espessura da cartilagem de revestimento da porção superior do côndilo mandibular esquerdo, com erosões profundas e pequena área de exposição e degeneração ósseas subcondrais.

Demais estruturas ósseas com sinal cortical e medular normais.

Discos articulares apresentando hipersinal das bandas posteriores. Os discos preservam a morfologia bicôncava. Sinais de perfuração central do disco direito na *pars intermedia*.

Subluxação anterior e lateral dos discos. Houve recaptção parcial durante a manobra de abertura da boca à direita. Houve recaptção completa durante a manobra de abertura da boca à esquerda.

Sinais de ruptura dos ligamentos posteriores à direita.

Espaços articulares de amplitude reduzida.

Derrame articular bilateralmente.

Ventres musculares eutróficos, sem anormalidade de sinal.

Amplitude de translação dos côndilos mandibulares assimétrica durante a manobra


Dr. Ademir José de Oliveira Paes Junior
CRM 9205

Observação: O exame completo, contendo imagens e laudo, está disponível em www.clinicaimagem.com.br. Acesse através do Protocolo e Senha informados no dia da realização do exame.



Resp. Téc.: Dr. Sérgio M. Brincas
CRM 6345 | RQE 1629



Resp. Téc.: Dr. Alexandre Studzinski
CRM 7558 | RQE 4210

(48) 3229-7777
www.clinicaimagem.com.br

Alexandre Medeiros Da Silva Filho

Data de Nascimento: 04/02/2001

Protocolo: CM 1613202

Senha: 829317

Data do Exame: 22/03/2018

de abertura da boca, menor à direita.

CONCLUSÃO:

Osteoartrite avançada têmporo-mandibular, mais evidente à direita.

Alterações inflamatórias / degenerativas nas bandas posteriores discais.

Subluxação anterior e lateral dos discos.

Houve recaptção parcial durante a manobra de abertura da boca à direita.

Houve recaptção completa durante a manobra de abertura da boca à esquerda.

Sinais de ruptura dos ligamentos posteriores à direita.

Espaços articulares de amplitude reduzida.

Derrame articular bilateralmente.

Amplitude de translação dos côndilos mandibulares assimétrica durante a manobra de abertura da boca, menor à direita.


Dr. Ademir José de Oliveira Paes Junior
CRM 9205

Observação: O exame completo, contendo imagens e laudo, está disponível em www.clinicaimagem.com.br. Acesse através do Protocolo e Senha informados no dia da realização do exame.



Resp. Téc.: Dr. Sérgio M. Brincas
CRM 6345 | RQE 1629



Resp. Téc.: Dr. Alexandre Studzinski
CRM 7558 | RQE 4210

(48) 3229-7777
www.clinicaimagem.com.br



exercícios isométricos para o pescoço

4 - Exercícios Isométricos Para o Pescoço:

A - Flexão do pescoço:

Sentar reto, olhar para frente e manter o queixo alinhado.

Aplicar uma pressão na testa com as pontas dos dedos e provocar resistência inclinando a cabeça para frente.

Mantê-la por 5 segundos, relaxar e repetir 5 vezes.

B - Extensão do pescoço:

Sentar reto, aplicar uma pressão com as pontas dos dedos na parte de trás da cabeça, provocar resistência inclinando a cabeça para trás.

Mantê-la por 5 segundos, relaxar e repetir 5 vezes.

C - Flexão lateral do pescoço:

Sentar reto, colocar a palma da mão direita no lado direito da cabeça e pressionar a cabeça contra a palma.

Mantê-la por 5 segundos, relaxar e fazer para o lado esquerdo.

Repetir 5 vezes de cada lado.



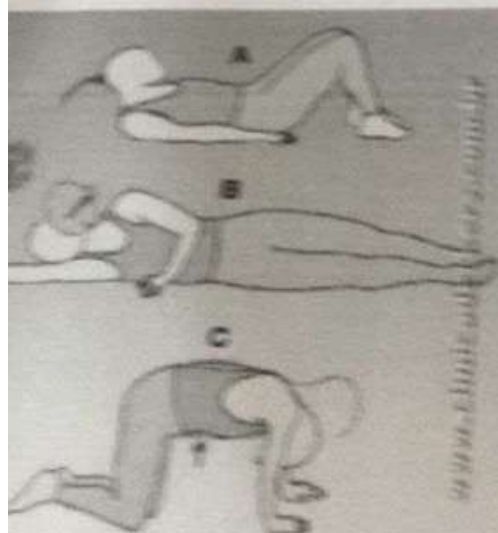

levantamento da cabeça

5 - Levantamentos de Cabeça:

A - Enrolamento do pescoço:

Deitar de barriga para cima, com os joelhos dobrados e os pés bem plantados no chão.

Abaixar o queixo e levar a cabeça até o peito, mantendo os ombros encostados no chão.

Mantê-la por 5 segundos e repetir 10 vezes.

B - Levantamento lateral do pescoço:

Deitar de lado com a cabeça sobre o braço



Patricia Madeiro
Fisioterapeuta e Acupunturista
CRF 17703-207907
(48) 399163-1773
patriciamadeiro15@medichuachina.com

direito estendido.

Levantar a cabeça, levando a orelha esquerda de encontro ao ombro esquerdo.

Retornar à posição inicial e repetir 10 vezes.

Virar para o outro lado e fazer mais 10 vezes.

C - Extensão do pescoço com as mãos e pés:

Em quatro apoios e olhando para o chão.

Manter as costas retas e deixar a cabeça, vagarosamente, cair em direção ao peito.

Encostar o queixo no peito e levantar a cabeça até o pescoço ficar nivelado com as costas.

Manter essa posição por 5 segundos e repetir 10 vezes.

Patricia Madeiro
Fisioterapeuta e Acupunturista
CREFITO 207907

Entrada de dados de dados. 18/04

CNPJ: 32.366.818/0001-33

Declarar = 32.366.818/0001-33

B. P. 18/04

Ag 3425-8

CIC 300599-3

R\$ 972.00 18/04/16

18/04 / 16:30 (18/04/16)

CNPJ 754201410001-62

Entrada de dados de dados. 18/04

Dados: Unid. 136

Ag 1101

CIC 68309-4

R\$ 300,00

WhatsApp: 991040868

Alc. Bexerice

104 Quarta / 16:30

75.420.141/0001-62

Centro Catarinense de
Atendimento Odontológico

Rua Tenente Silveira, 293 - Sala 1001
Edifício Reflex

CENTRO - CEP 88010-301

FLORIANÓPOLIS - SC

Paciente Alexandre M. da Silva
Realizou uma consulta hoje
02/05/18 às 09:30 com o Dr.
por não ter o valor da
Berenice Kempner
Secretária
Berenice Kempner

CPF 104.426.459-45

Nome	Alexandre M. da Silva Filho	Nº	
Residência	Rua Francisco de Assis nº 107	Fone	
End. Com.	morro das Pedras CEP 88066-010	Fone	
Profissão	Estudante	Nasc.	04/02/12
Indicado por	GEAP	E-mail	48-3065-0699
Início Tratamento	02/05/18	Término	/ /
Diabetes	☐	AIDS	☐
Hepatite	☐	Fumante	☐
Gravidez	☐	Alérgico	☐
Interrupção	28426-6289		

RADIOGRAFIAS

87654321	12345678
87654321	12345678

DENTES	ANOTAÇÕES:
Esc	
	Q.P.: Bolado no lado direito - ± 6 meses
	Lado "D" Mand. deslocar.

Clinica Imagem - Diretor Técnico Médico: Dr. Sérgio

JOSÉ NAZARENO GIL - CRO/SC 1524

é Doutor em Cirurgia e Traumatologia Bucomaxilofacial
é Titular do Colégio Brasileiro de Cirurgia e Traumatologia Bucomaxilofacial
é da International Association of Oral and Maxillofacial Surgery
em Cirurgia Ortognática na Northwestern University - Chicago/USA
é em Cirurgia e Traumatologia Bucomaxilofacial do Hospital de Ipanema (HAMIPIR)
é em Cirurgia e Traumatologia Bucomaxilofacial da UFSC/SC
é professor das disciplinas de Cirurgia e Traumatologia Bucomaxilofacial da UFSC/SC
é professor dos Cursos de Especialização, Mestrado e Doutorado em Implantodontia da UFSC/SC
é coordenador do Curso de Especialização em Cirurgia e Traumatologia Bucomaxilofacial do Hospital Universitário - UFSC/SC

ORIENTAÇÕES

1. Controlar o fator Estressante. (psicólogo)
2. Usar a placa.
3. Fisioterapia
4. ~~Medicamentos~~
5. Controle clínico dos rins/vibromes (mensal até 3 meses)

Dr. José Nazareno Gil
Cirurgia Bucomaxilofacial
Dr. José Nazareno Gil
Cirurgia Bucomaxilofacial
CRO/SC 1524

03/05/2019

Alexandre Medeiros Da Silva Filho

Data de Nascimento: 04/02/2001

Protocolo: CM 1873435

Senha: 486061

Data do Exame: 18/04/2019

RESSONÂNCIA MAGNÉTICA DE ARTICULAÇÕES TEMPORO-MANDIBULARES

INDICAÇÃO CLÍNICA:

Deslocamento discal.

TÉCNICA:

Aquisições coronais e sagitais oblíquas ponderadas em densidade de prótons, T2 e T1. Realizadas sequências com boca fechada e após manobra de abertura da boca.

ANÁLISE:

Eminências articulares e cavidades glenóides apresentando morfologia e contorno normais.

Côndilos mandibulares apresentando retificação do contorno superior.

Persiste erosão osteocondral profunda da porção superior do côndilo mandibular direito, com áreas de exposição e degeneração ósseas subcondrais, assim como formação de osteófito anterior.

Sinal heterogêneo e redução da espessura da cartilagem de revestimento da porção superior do côndilo mandibular esquerdo, com erosões profundas e pequena área de exposição e degeneração ósseas subcondrais.

Demais estruturas ósseas com sinal cortical e medular normais.

Discos articulares apresentando hipersinal das bandas posteriores.

Os discos preservam a morfologia bicôncava, embora com certa deformidade incipiente do disco direito.

Sinais de perfuração central do disco direito na *pars intermedia*.

Subluxação anterior e lateral dos discos. Houve recaptção parcial discal durante manobra de abertura da boca à direita, notando-se a banda posterior entre o côndilo e eminência articular.

Houve recaptção completa durante a manobra de abertura da boca à esquerda.

Sinais de ruptura dos ligamentos posteriores à direita.


Dr. Ademir José de Oliveira Paes Junior
CRM 9205

Observação: O exame completo, contendo imagens e laudo, está disponível em www.clinicaimagem.com.br.
Acesse através do Protocolo e Senha informados no dia da realização do exame.



Resp. Téc.: Dr. Sérgio M. Brincas
CRM 6345 | RQE 4909
CNPJ 72.366.818/0001-33

Resp. Téc.: Dra. Bruna Schmitz Serpa
CRM 13351 | RQE 9574
CNPJ 72.366.818/0003-03

048 3229-7777

www.clinicaimagem.com.br

MATRIZ: Rua Martins Dantas, 63 - CEP 88020-210 - Centro - Florianópolis / SC | FILIAL: Rua SC 401, 121 - CEP 88030-000 - Itacorubi - Florianópolis / SC

Alexandre Medeiros Da Silva Filho

Data de Nascimento: 04/02/2001

Protocolo: CM 1873435

Senha: 486061

Data do Exame: 18/04/2019

Espaços articulares de amplitude reduzida.
Derrame articular bilateralmente.
Ventres musculares eutróficos, sem anormalidade de sinal.
Amplitude de translação dos côndilos mandibulares assimétrica durante a manobra de abertura da boca, menor à direita.

CONCLUSÃO:

Osteoartrite avançada têmporo-mandibular, mais evidente à direita.
Alterações inflamatórias / degenerativas nas bandas posteriores discais.
Subluxação anterior e lateral dos discos.
Houve recaptção parcial durante a manobra de abertura da boca à direita.
Houve recaptção completa durante a manobra de abertura da boca à esquerda.
Sinais de ruptura dos ligamentos posteriores à direita.
Espaços articulares de amplitude reduzida.
Derrame articular bilateralmente.
Amplitude de translação dos côndilos mandibulares assimétrica durante a manobra de abertura da boca, menor à direita.

ESTUDO COMPARATIVO:

Não foram observadas alterações significativas em comparação com RM realizada em 22/03/2018.


Dr. Ademir José de Oliveira Paes Junior
CRM 9205

Observação: O exame completo, contendo imagens e laudo, está disponível em www.clinicaimagem.com.br.
Acesse através do Protocolo e Senha informados no dia da realização do exame.



Resp. Téc.: Dr. Sérgio M. Brincas
CRM 6345 | RQE 4909
CNPJ 72.366.818/0001-33

Resp. Téc.: Dra. Bruna Schmitz Serpa
CRM 13351 | RQE 9574
CNPJ 72.366.818/0003-03

(48) 3229-777

www.clinicaimagem.com.br

  **IMAGEM**
Clinica



IMAGEM
Mulher

www.clinicaimagem.com.br

Rua Menino Deus, 63 - Bloco C
Centro - Florianópolis / SC

📞 (48) 3229.7777 / 3031.7777

📱 /ClinicaImagemFLN

Whatsapp para
agendamento de exames:

📞 (48) 8844.8634

Clinica Imagem - Diretor Técnico Médico: Dr. Sergio Brincos - CRM/SC 63451

Alexandre Medeiros Da Silva Filho

Data de Nascimento: 04/02/2001

Protocolo: CM 1613202

Senha: 829317

Data do Exame: 22/03/2018

RESSONÂNCIA MAGNÉTICA DE ARTICULAÇÕES TÊMPORO-MANDIBULARES

INDICAÇÃO CLÍNICA:
K 07.6

TÉCNICA:
Aquisições coronais e sagitais oblíquas ponderadas em densidade de prótons, T2.
T1. Realizadas sequências com boca fechada e após manobra de abertura da boca.

ANÁLISE:
Eminências articulares e cavidades glenóides apresentando morfologia e contornos normais.

Côndilos mandibulares apresentando retificação do contorno superior.
Erosão osteocondral profunda da porção superior do côndilo mandibular direito com áreas de exposição e degeneração ósseas subcondrais, assim como formação de osteófito anterior.

Sinal heterogêneo e redução da espessura da cartilagem de revestimento da porção superior do côndilo mandibular esquerdo, com erosões profundas e pequena área de exposição e degeneração ósseas subcondrais.

Demais estruturas ósseas com sinal cortical e medular normais.

Discos articulares apresentando hipersinal das bandas posteriores. Os discos preservam a morfologia bicôncava. Sinais de perfuração central do disco direito na intermedia.

Subluxação anterior e lateral dos discos. Houve recaptção parcial durante manobra de abertura da boca à direita. Houve recaptção completa durante a manobra de abertura da boca à esquerda.

Sinais de ruptura dos ligamentos posteriores à direita.

Espaços articulares de amplitude reduzida.

Derrame articular bilateralmente.

Ventres musculares eutróficos, sem anormalidade de sinal.

Amplitude de translação dos côndilos mandibulares assimétrica durante


Dr. Ademir José de Oliveira P
CRM 9205

Observação: O exame completo, contendo imagens e laudo, está disponível em www.clinicaimagem.com.br.
Protocolo e Senha informados no dia da realização do exame.



Resp. Téc.: Dr. Sérgio M. Brincas
CRM 6345 | RQE 1629



Resp. Téc.: Dr. Alexandre Studzinski
CRM 7558 | RQE 4210

www.clinicaimagem.com.br

Alexandre Medeiros Da Silva Filho

Data de Nascimento: 04/02/2001

Protocolo: CM 1613202

Senha: 829317

Data do Exame: 22/03/2018

de abertura da boca, menor à direita.

CONCLUSÃO:

Osteoartrite avançada têmporo-mandibular, mais evidente à direita.

Alterações inflamatórias / degenerativas nas bandas posteriores discais.

Subluxação anterior e lateral dos discos.

Houve recaptção parcial durante a manobra de abertura da boca à direita.

Houve recaptção completa durante a manobra de abertura da boca à esquerda.

Sinais de ruptura dos ligamentos posteriores à direita.

Espaços articulares de amplitude reduzida.

Derrame articular bilateralmente.

Amplitude de translação dos côndilos mandibulares assimétrica durante a manobra de abertura da boca, menor à direita.

diminuição da altura da boca

manobra de abertura da boca

apresentando morfologia e conformação do crânio superior, parte do crânio mandibular direito, subcondra, assim como formação da raia da cartilagem de revestimento da raia, com artelhos profundos e pequena raia e medula posterior. Os discos articular das bandas posteriores, durante a manobra de abertura da boca, houve recaptação parcial durante a manobra de abertura da boca, houve recaptação completa durante a manobra de abertura da boca.

posterior a direita.

sem anomalias de sinal.

clínica mandibular assimétrica durante a manobra

Dr. Ademar José de Oliveira Paes Junior
CRM 8508

Atende a todos, está disponível em: www.clinicadent.com.br

(81) 3226-7777
www.clinicadent.com.br

Centro Catarinense de Atendimento Odontológico S/C Ltda.

Alexandre Silva Filho

Receita de receptura de disco

- R\$ 600,-

02
05
98

Dr. Antônio Miguel de
Dentista
CRO 1548 - Florianópolis - SC

Rua Tenente Silveira, 293 - Edif. Reflex - Sala 1001 - Centro - Fone: (48) 3223-4185
CEP 88.010-301 - Florianópolis - Santa Catarina

DECLARAÇÃO

Declaramos para os devidos fins que referente a participação de serviços utilizados pelo beneficiário Sr. **ALEXANDRE MEDEIROS DA SILVA FILHO**, plano de saúde da GEAP-Fundação de Seguridade Social, são processados no 5º dia útil de cada mês. O prestador tem o prazo de enviar as guias para cobrança até 90 dias e o Plano de Saúde mais 90 dias para auditar as guias. Sendo assim o prazo final para termos acesso a valores até 180 dias.

Acrescentamos que os valores das despesas serão computados em demonstrativo de participação, não temos como informar através de nota fiscal.

Florianópolis, 09 de abril de 2018.



Neide Silveira Godinho
Assistente Técnico
GEAP/GERES/SC/GER

03.658.432/0019-017
GEAP - AUTOGESTÃO EM SAÚDE
Rua Alm. Dorval Melchades de Souza, 645
Centro - CEP 88.015-070
FLORIANÓPOLIS - SC

ZARENO GIL - CRO/SC 1524

em Cirurgia e Traumatologia Bucocomaxilofacial
o Colegiado Brasileiro de Cirurgia e Traumatologia Bucocomaxilofacial
tional Association of Oral and Maxillofacial Surgery
Ortopnásica na Northwestern University - Chicago/USA
urgia e Traumatologia Bucocomaxilofacial do Hospital de Ipanema IIPAMPS/RJ
ólicas de Cirurgia e Traumatologia Bucocomaxilofacial da UFSC/SC
sa de Especialização, Mestrado e Doutorado em Implantodontia da UFSC/SC
urso de Especialização em Cirurgia e Traumatologia Bucocomaxilofacial do Hospital Universitário - UFSC/SC

Sibeli Daenecke

Assistente Social
Atendimento em: Hospitalidade Clínica

Sigla: CRO
TEL: (48) 3223-0000
cibeli@sigla.com.br

Contato: Sibeli Daenecke

TEL: (48) 3223-0000

Celular: 3223-0000

9962253

ALEXANDRE M. DA SILVA FILHO

15:2

uso interno

Br.-Profenid 150mg _____ com P.
Tome 01 comp. VO. de 12/12hs. (5 dias)

MIDSAN 10mg _____ com P.
CAF
Tome 01 comp. VO. 8/8hs (5 dias)



JW/Gil

Dr. José Nazareno
Cirurgia Bucocomaxilofacial
CRO/SC 1524

NAZARENO GIL - CRO/SC 1524

é Doutor em Cirurgia e Traumatologia Bucocomaxilo-facial
 Titular do Curso de Pós-graduação em Cirurgia e Traumatologia Bucocomaxilo-facial
 da Universidade Federal de Santa Catarina (UFSC) - Florianópolis/SC
 e em Cirurgia Ortognática na Northwestern University - Chicago/USA
 atua em Cirurgia e Traumatologia Bucocomaxilo-facial do Hospital de Ipanema (HAI/UFSC)
 e das disciplinas de Cirurgia e Traumatologia Bucocomaxilo-facial da UFSC/SC
 e dos Cursos de Especialização, Mestrado e Doutorado em Implantodontia da UFSC/SC
 e do Curso de Especialização em Cirurgia e Traumatologia Bucocomaxilo-facial do Hospital Universitário - UFSC/SC

LAUDO TÉCNICO

O paciente Alexandre M. de Silva Filho apresenta
 sintomas compatíveis com Disfunção Temporomandibular,
 com osteoartrite avançada nas articulações e limitação
 importante dos movimentos mandibulares (mastigação)

O tratamento está sendo realizado de modo clínico
 como primeira opção (placa, fisioterapia, controle psicológico, etc)
 caso não se tenha o controle e resolução, serão indicados
 procedimentos mais invasivos (lavagem das ATM,
 viscosuplementação, cirurgia plástica pexic)

sem mais,


  Dr. José Nazareno Gil
 Cirurgia Bucocomaxilo-facial
 CRO/SC 1524
 09/07/2018