

2 - Nº Guía no Prestador 8653291000000

1 / 1

4858184

AUTORIZAÇÃO DE RETORNO

Aluno: Gabriel Henrique Dos Santos
Nº da Carteira: 11.4.195909
Instituição: FAP - Ensino Superior



Data de Nascimento: 12/02/2002

Nº da Guia: 20314.001

Data do Retorno	Horário	Local	Atividade
01/10/2024	09:03:24	Ginásio	Eventos esportivos (Ex.: campeonatos)

O que aconteceu	Partes do corpo
Torção	1º Dedo Mão Esquerda

Descrição

Aluno relata que estava participando do Intercurso, em um jogo de basquete, quando recebeu uma bola que bateu no 1º dedo da mão E, virando o mesmo para trás. Apresenta discreta equimose e edema local. (Aluno relata que colocou o dedo de volta no lugar)

Testemunha da ocorrência	Telefone
Sofia	(49) 99964-7376

Quem prestou primeiros socorros	Data
Joselania Pazette	25/08/2024

Local de atendimento	Endereço	Nº	Bairro	Telefone
HBS - Hospital Bom Samaritano de Maringá	Av. Independência	93	Zona 04	(44) 3032-1818 (44) 3220-6166

Motivo do Retorno

Autorização para exame de Ressonância Magnética de Polegar esquerdo em 02/10/2024 às 11:30h

Ass.: 
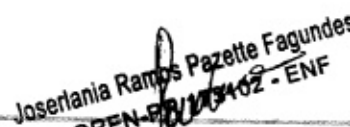

COREN-PR 113402 - ENF
Joselania Ramos Pazette Fagundes

Para faturamento favor encaminhar esta guia de autorização, juntamente com a fatura dos atendimentos com códigos e valores discriminados, relatório detalhado do atendimento e Nota Fiscal para o link: <https://sistemas.usb.org.br/ama> (para prestadores) ou E-mail: assistenciamedica@clinicaadventista.org.br (não credenciados) com os seguintes dados:

Instituição Adventista Sul Brasileira de Saúde / CNPJ: 15.116.763/0004-12
Contato: (41) 3240-2919 ou (41) 99895-0157
assistenciamedica@clinicaadventista.org.br / curitiba.clinicaadventista.org.br

2 - N° Guia no Prestador 281

Folha: 1 / 1

8605164



Atendimento:	8653291	Pedido:	3064495	Ac. Number:	3838464
Registro / Nome:	GABRIEL HENRIQUE DOS SANTOS				
Data de Nascimento:	12/02/2002	Idade:	22 anos, 7 meses e 20 dias	Sexo:	M
	00:00:00				
Pedido do Exame:	02/10/2024 10:24:00			Laudado:	07/10/2024
					23:36:19
Convênio:	CLINICA ADVENTISTA - CLAC				
Médico Solicitante:	JOAO MIGUEL CASADO NETO				

RESSONÂNCIA MAGNÉTICA DO POLEGAR ESQUERDO

Técnica:

Realizadas sequências FSE com cortes multiplanares de 2,0 e 3,0 mm de espessura.

Análise:

- Discreto edema da medular subcortical do aspecto ulnar na cabeça do primeiro metacarpo, bem como edema dos ligamentos colaterais radial e ulnar, neste último notando-se a interposição da aponeurose do adutor do polegar (lesão tipo Stener), por aparente falha da integridade deste ligamento. Associa-se leve edema em partes moles peri-articulares da face ulnar da primeira metacarpofalângica e mais, significativo, no tecido subcutâneo da região tenar.
- Demais interfaces articulares congruentes, com amplitude preservadas, sem alterações osteodegenerativas ou inflamatórias significativas.
- Demais complexos capsuloligamentares sem alterações significativas.
- Placa volar metacarpofalângica do polegar com aspecto habitual.
- Não há espessamentos ou lesões focais da polia caracterizáveis ao método.
- Planos musculares tróficos, sem particularidades.
- Demais estruturas ósseas, ligamentares, musculotendíneas, neurovasculares e tecido subcutâneo sem alterações significativas.

Impressão diagnóstica:

Sinais radiológicos sugestivos de interposição da aponeurose do adutor do polegar no ligamento colateral ulnar roto (lesão de Stener), se em um contexto clínico compatível. Necessária correlação com dados clínicos/exame físico.

EMANUEL APARECIDO DE LIMA ROSA

THOMAZINHO

CRM- PR: 30491